

IV. UYGULAMALI YARA BAKIM KURSU DİYABETİK AYAK VE DİĞER KRONİK YARALAR

27-29 OCAK 2022

İstanbul Üniversitesi-Cerrahpaşa
Cerrahpaşa Tıp Fakültesi



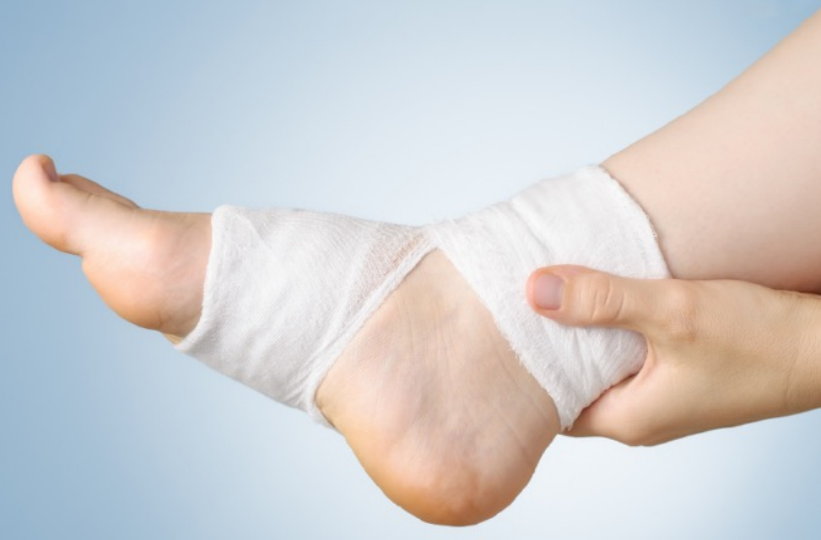

Kronik Yarada Debridman Yöntemleri (Video sunum)

Dr. Anıl Demiröz

İstanbul Üniversitesi-Cerrahpaşa, Cerrahpaşa Tıp Fakültesi
Plastik, Rekonstrüktif ve Estetik Cerrahi Anabilim Dalı



Vaka

- 55 yaşımda erkek
- Tip II Diyabet
- Sağ ayakta 10 gündür akıntılı açık yara
- Nörotrofik ülser zemininde
- Ayak dorsumunda hiperemi





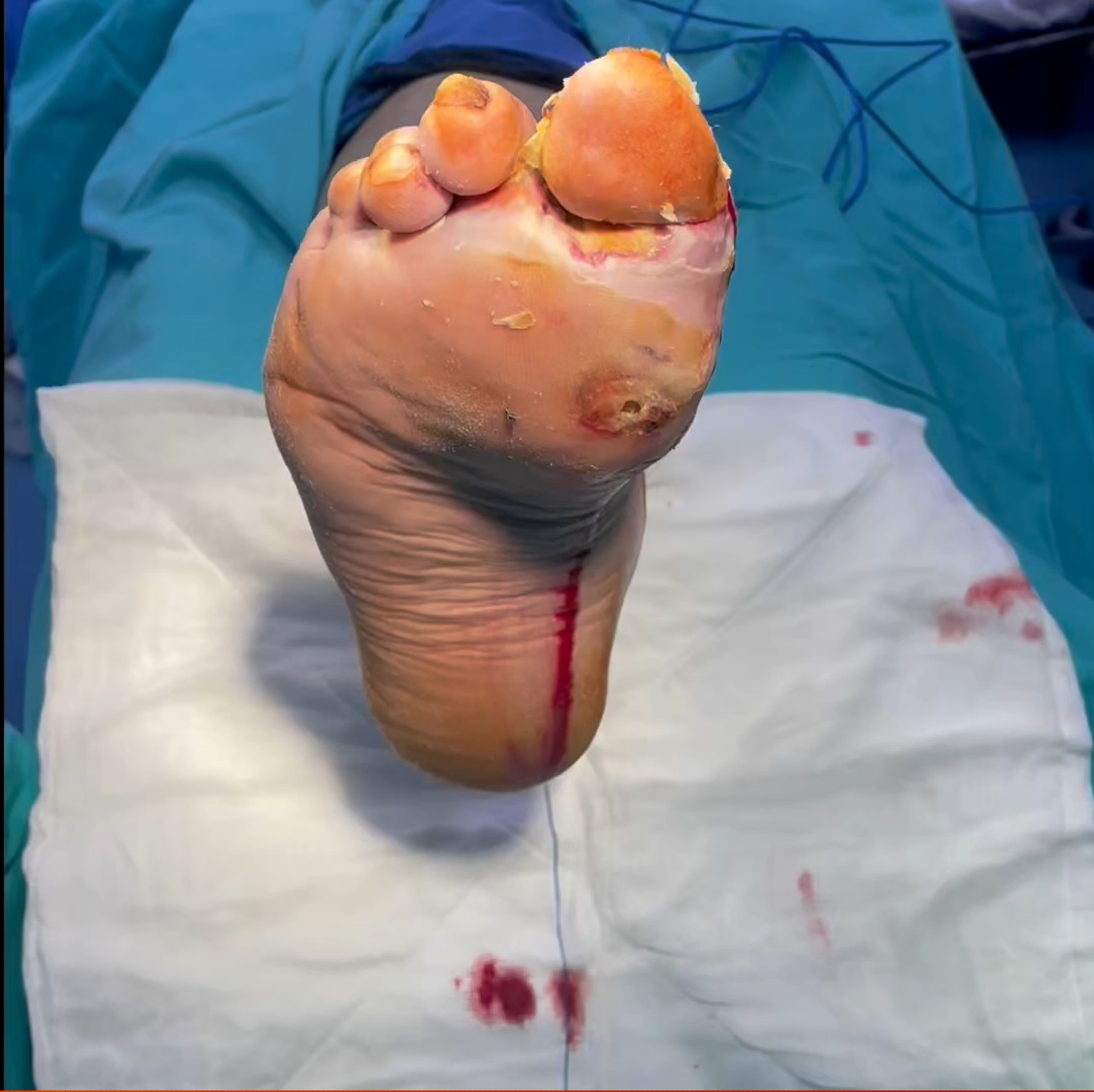

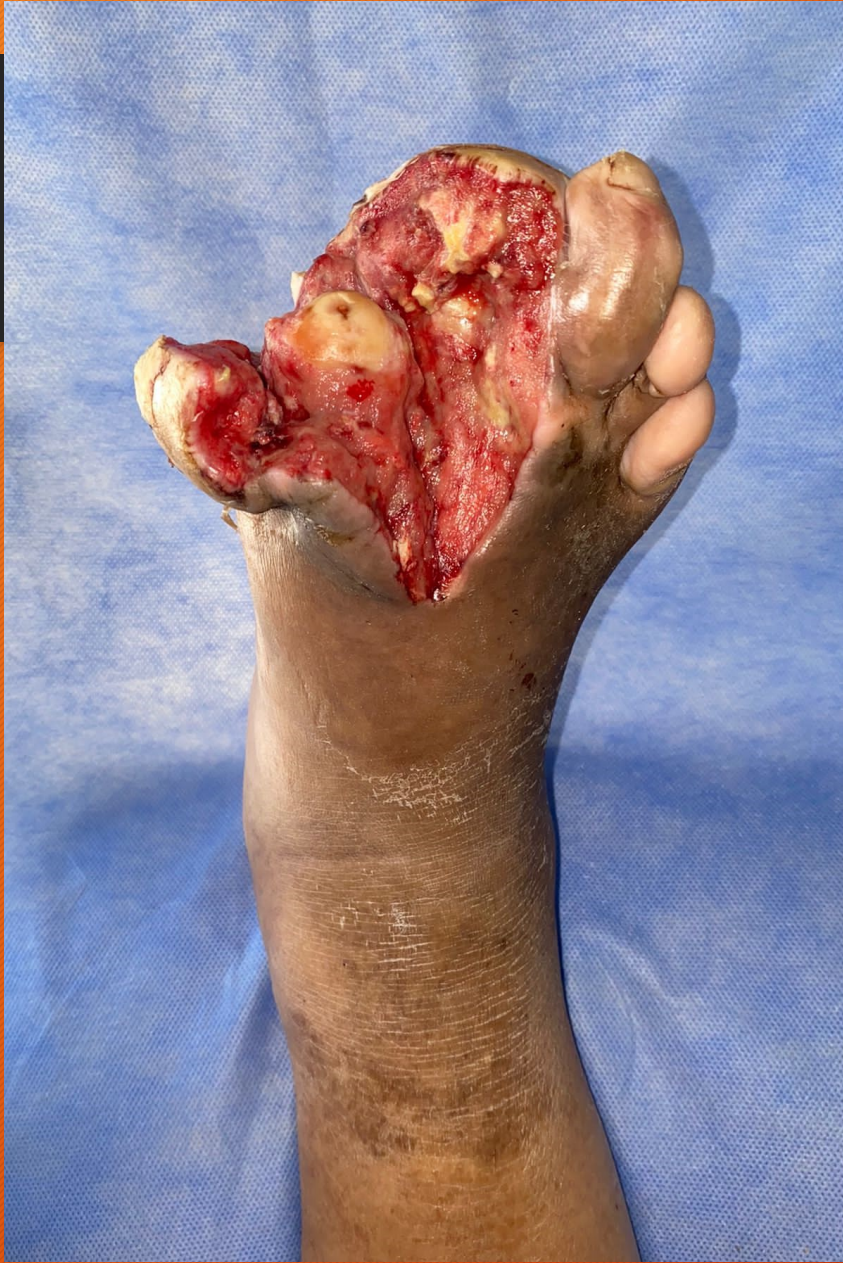

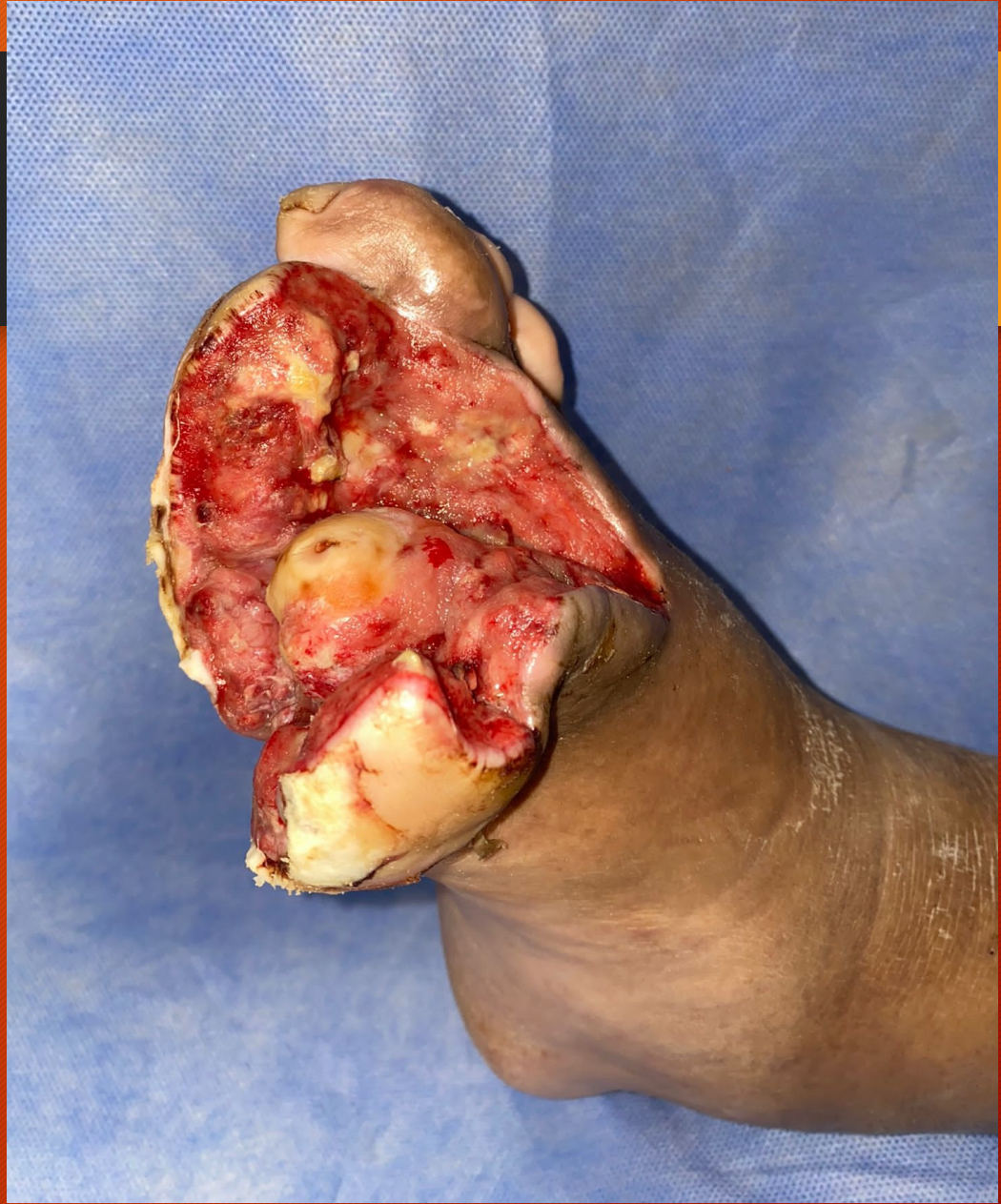

IV. UYGULAMALI YARA BAKIM KURSU DİYABETİK AYAK VE DİĞER KRONİK YARALAR

27-29 OCAK 2022

İstanbul Üniversitesi-Cerrahpaşa
Cerrahpaşa Tıp Fakültesi



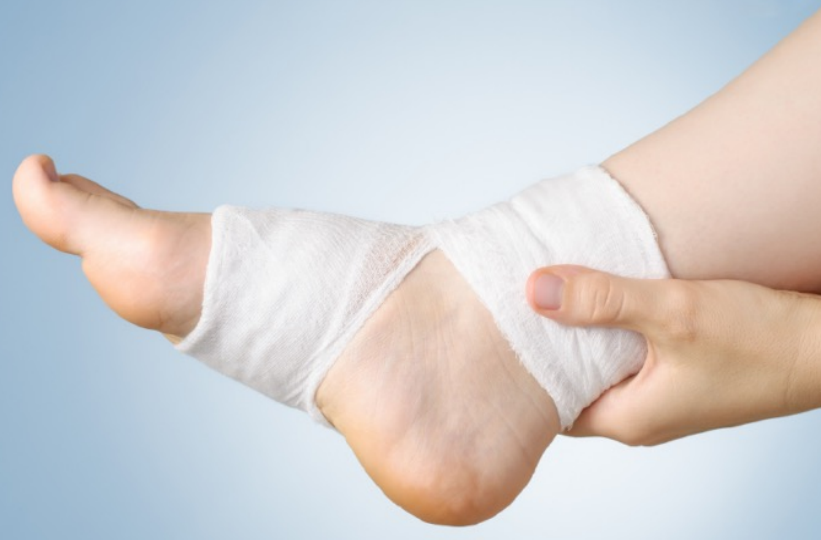

Teşekkürler

Dr. Anıl Demiröz

İstanbul Üniversitesi-Cerrahpaşa, Cerrahpaşa Tıp Fakültesi
Plastik, Rekonstrüktif ve Estetik Cerrahi Anabilim Dalı

